

诊疗内容

- 消化器官内科
- 乳腺癌诊查・乳腺X线摄影
- 胃・大肠内视镜检查 **必须预约**
- 幽门螺旋杆菌除菌
- 内科 (感冒・高血压・高血脂・花粉症等)
- 外科 (擦伤・刀伤・烧伤等)
- 前列腺・痔疮
- 一般检查 (血液・尿检・X射线・心电图)
- 预防接种 (流行性感冒・肺炎等)
- 全身CT (肺癌诊查・腹部・头部CT)
- 超声波检查 (腹部超声波・颈部超声波)
- 心电图・动脉硬化检查

※胃・大肠内视镜检查, 必须事前预约。

※肺・脑等的CT检查、乳腺X线摄影即使没有预约, 必要时, 根据检查情况, 应即可以检查。

memo

如有询问, 请无须顾虑

电话: +81-83-250-8155 (中国語可)

日本語専用電話: 083-242-7722

yoshida-med-c.jp/ch/

银联卡使用可

〒750-0008 山口县下关市田中街4-10



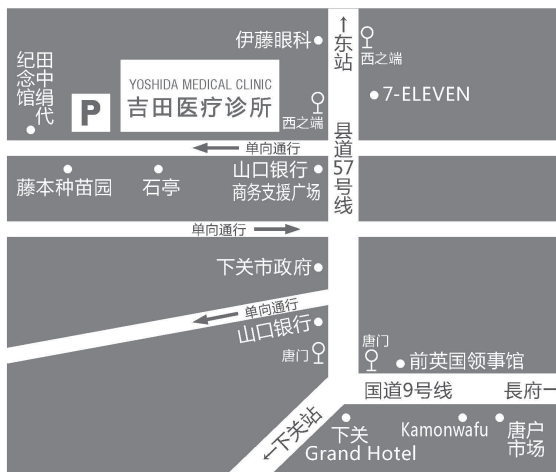

- 从西之端巴士站徒步约1分钟
- 从唐户巴士站徒步约3分钟

关于旧宫崎商馆

被登记为有形文物 (建筑物)

旧宫崎商馆是由宫崎义一在神户设立的经营煤炭运输业的商社建筑。外观为红砖和白色石头组合建造, 1楼为拱门式玄关, 2楼部分为开放式凉台并且由5个拱门式连续的纵长的窗户并列而成。旧下关英国领事馆完成之后建造, 在风格上被誉为是新颖, 考究的建筑。[1907年 (明治40年) 建造, 砖结构2层建筑]



消化器官内科・乳腺外科 乳腺癌・胃癌・肺癌・大肠癌诊查



YOSHIDA MEDICAL CLINIC

吉田医疗诊所 检索

yoshida-med-c.jp/ch/

电话: +81-83-250-8155 (中国語可)

日本語専用電話: 083-242-7722



YOSHIDA MEDICAL CLINIC

吉田医疗诊所



YOSHIDA MEDICAL CLINIC
吉田 医疗 诊所



院长 吉田 宽

- 1976年 山口大学 医学部 毕业
- 1976年 东京 癌研究会附属医院研修
- 1978年~2008年 济生会下关综合医院 工作
- 2009年1月 吉田医疗诊所开院

主要从事，胃・大肠・胆囊・肝脏・胰脏・食道・乳腺癌・肺癌的诊断与治疗。消化管内视镜检查有30多年的经验，共计2万例的丰富经验，努力做到对早期癌症的发现。并取得了乳腺X-P检查(乳房摄影术)读影认定医(A判定)的认证资格

胃・大肠内视镜检查

我院对于内视镜检查，采用高清新系统、同以往的电视图像相比，扫描线数，水平方向的像素都有大幅度的提高，从细微的血管到黏膜的表层构造都能够准确，真实的体现。因此，可以高精度的诊断细微的病变，不会使细微病变漏诊。另外，还配备了最新的外径为7.0mm的经鼻内视镜。并且，为了防止幽门螺旋杆菌等的感染症，每一次检查后，都会进行彻底的消毒。



高清内视镜系统

幽门螺旋杆菌除菌的重要性

幽门螺旋杆菌，是感染胃部的细菌。一般是在胃酸分泌较少的婴幼儿时期，通过饮用水或受感染的母体而感染的。一旦感染，就会附着胃黏膜上，逐渐演变成慢性胃炎。无症状的时间较长，慢性胃炎持续着，因长期炎症存在，便会产生胃和十二指肠溃疡，随着胃部持续萎缩的发展而产生胃癌。胃癌患者9成以上是由幽门螺杆菌感染造成的。幽门螺旋杆菌感染越长，患胃癌的危险性就越高，所以建议，即使是除菌后，也要定期进行胃的内视镜检查。

乳房摄影术(乳腺癌检查)

乳腺癌初期，没有自我感觉症状。所以，定期检查，非常重要，以便早期发现。我院采用最新的数字化乳房摄影设备，比以往的检查时间缩短一半，由于时间的缩短，减少了身体的负担和检查时的疼痛。另外，图像拍摄后马上可以确认，再摄影的情况非常的少，高画质的图像，可以看到细微的病变。



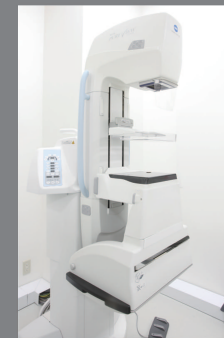

数字化乳房摄影装置

全身CT(肺癌检查・腹部・头部CT)

多层CT机，比以往的胸部X光机，画面诊断能力超高，所以，能发现直径数毫米程度的微小病变。因此，肺癌的发现率提高了2.7倍。另外，肺气肿等慢性肺部疾病和成为肺癌的危险因素的肺纤维症也更容易诊断。多层CT设备的特征是，摄影时间短，X光辐射量比以前的CT大幅度减少。



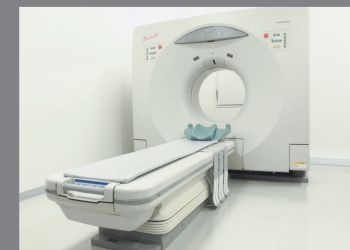

全身CT系统